

# 卡介苗接種部位局部膿瘍 之臨床處置建議

卡介苗接種部位以往會依據期程進展，在接種後2-3個月自動癒合結痂，留下一個淡紅色小疤痕，經過一段時間後會變成膚色。

近來發現，部分嬰幼兒在接種3個月後，膿瘍未自動癒合結痂（如圖），建議採行下列方式：



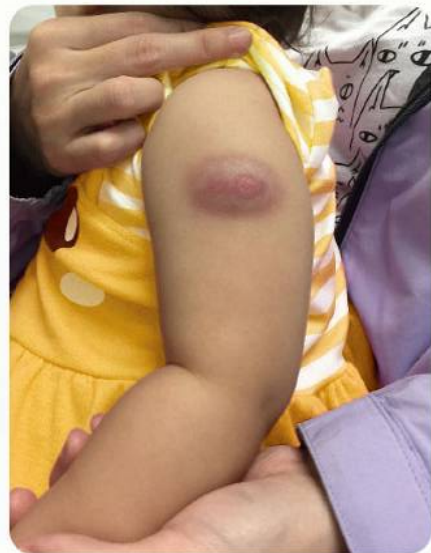

- 若膿瘍及紅腫未再擴大，可持續觀察，待其自動排膿癒合，建議每1-2個月回診1次。
- 再觀察1-3個月後，膿瘍及紅腫未有消退跡象或持續變大，可考慮依病灶情形，採用針頭抽吸（needle aspiration）排膿；不宜採用手術切除。
- 若傷口持續有滲出液等情形，可考慮使用口服或局部抗結核藥物，宜轉診兒童感染科。
- 不宜使用外用類固醇藥膏。

